# Clitoris Plus Modell

Prof. Dr. D. Haag-Wackernagel



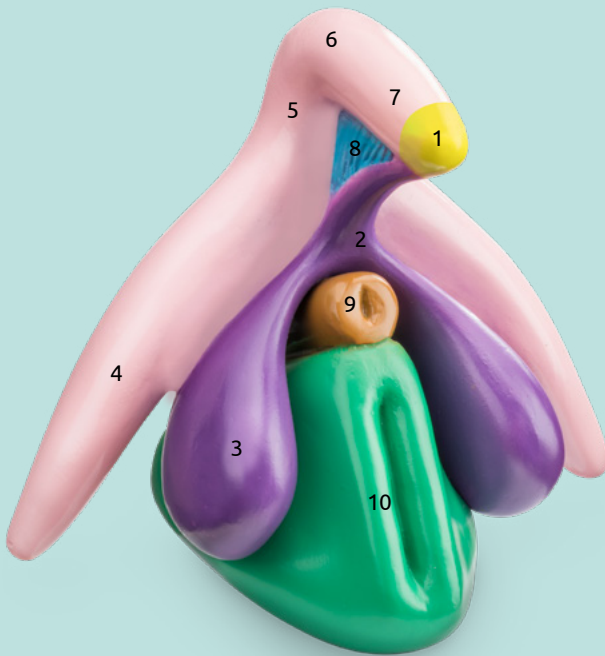

## Beschreibung

- 1 Klitorisichel *Glans clitoridis*
- 2 Harnröhrenzügel (RSP, Infra-corporeal Residual Spongy Part) *Habenule urethrales*
- 3 Vorhofbulben *Bulbus vestibuli*
- 4 Klitorissschenkel *Crus clitoridis*
- 5 Aufsteigender Klitoriskörper *Corpus clitoridis pars ascendens*
- 6 Klitoriswinkel *Angulus clitoridis*
- 7 Absteigender Klitoriskörper *Corpus clitoridis pars descendens*
- 8 Kobeltischer Venenkomplex *Pars intermedia*
- 9 Harnröhre *Urethra*
- 10 Vagina *Vagina*

Das zweiteilige Modell „Clitoris Plus“ im Maßstab 2:1 besteht zum einen aus dem Bulboklitoralorgan (1–8) gemäß Di Marino & Lepidi (2014). Von der Spitze der Klitorisichel (1) bis zum Ende der Klitorissschenkel (4) ist das Bulboklitoralorgan in Wirklichkeit etwa 9 cm lang. Der untere Teil des Modells besteht aus der Harnröhre (9) und der darunter liegenden Vagina (10).

Das Bulboklitoralorgan, das gemeinhin als „Klitoris“ bezeichnet wird, besteht aus verschiedenen, eng miteinander verbundenen Strukturen mit unterschiedlichen Eigenschaften und unterschiedlicher embryonaler Herkunft (Haag-Wackernagel 2021). Die erektilen Schwellkörper (Corpora cavernosa) bestehen aus einem komplexen Netzwerk von arteriellen Gefäßhöhlräumen und einer dicken Hülle aus Bindegewebe, der Tunica albuginea. Sie werden von den Klitorissschenkeln (4) gebildet, welche sich zum Klitoriskörper vereinigen, der aus dem aufsteigenden Klitoriskörper (5), dem Klitoriswinkel (6) und dem absteigenden Klitoriskörper (7) besteht.

Die spongiösen Strukturen (Corpus spongiosum) des Bulboklitoralorgans bestehen aus der Klitorisichel (1), dem Harnröhrenzügel (RSP) (2), den Vorhofbulben (3), sowie dem nach Georg Ludwig Kobelt (1844) benannten Kobeltischen Venenkomplex (8). Die einzige von außen erkennbare Struktur des Bulboklitoralorgans ist der vordere Teil der Klitorisichel, welche wie eine Kappe auf den kegelförmig zulaufenden Enden des absteigenden Klitoriskörpers (7) sitzt. Aufgrund ihrer embryonalen Anlage steht sie über den Harnröhrenzügel (RSP) mit den Vorhofbulben in Verbindung (Di Marino & Lepidi 2014). Die Vorhofbulben (3) „reiten“ gewissermaßen auf der Harnröhre (9) und der darunter liegenden Vagina (10). Die spongiösen Strukturen bestehen ebenfalls aus schwellfähigem kavernösem Gewebe. Eine Tunica albuginea sowie die darunter liegenden ableitenden Venen fehlen aber, sodass eine Volumenvergrößerung, aber keine Erektion möglich ist. Der Kobeltische Venenkomplex (8) kann als Blutverteiler betrachtet werden, der die Gefäßstrukturen des Bulboklitoralorgans untereinander sowie mit den inneren Vulvalippen, dem Vaginavorhof und dem Harnröhrenschwellkörper (9) ver-

bindet. Bei sexueller Erregung ermöglicht der Kobeltische Venenkomplex eine gleichmäßige Drainage aller beteiligten Strukturen (Shih et al. 2013).

Die weibliche Prostata (Prostata femina, Glandulae paraurethrales femininae) besteht aus Drüsen, die unterhalb der Muskelschicht der Harnröhre (9) liegen und mit ihren Ausführgängen in ihren Hohlraum münden (Zaviacic 1999). Ihre Form ist sehr variabel und sie können auch ganz fehlen. Ihre Sekrete werden einerseits kontinuierlich und andererseits während des Orgasmus als weibliche Ejakulation über die Harnröhrenöffnung (Meatus urethrae externus) in den Vaginavorhof abgegeben. Sie könnten der Lubrikation und der Optimierung des Milieus für Spermien dienen.

Die Strukturen der Vulva sind unterschiedlich stark sensorisch innerviert (Haag-Wackernagel 2022). Die Sensibilität der ganzen Region unterliegt zudem hormonellen Schwankungen. Verschiedene Typen von sensorischen Nervenendigungen wandeln spezifische Reize in Aktionspotentiale um, welche über das Rückenmark ins Gehirn ge-

# Clitoris Plus Modell

Prof. Dr. D. Haag-Wackernagel

leitet und dort verarbeitet werden. Die für die Generierung der sexuellen Erregung wichtigsten sensorischen Nervenendigungen sind die Genitalkörperchen oder „Wollustkörperchen“, welche für die Erzeugung der Lust verantwortlich sind und feinste Berührungen, Reibung und gleitenden Druck wahrnehmen können. Eine wichtige Rolle spielen zudem die Vater-Pacini-Körperchen, welche Vibrations-, Berührungs-, und Druckreize wahrnehmen. Weitere für die sensorische Empfindung verantwortliche Sensoren sind freie Nervenendigungen für die Wahrnehmung von Druck, Schmerz und Temperatur sowie auf unterschiedliche Berührungs- und Druckqualitäten spezialisierte Nervenendigungen wie Meissner-Körperchen und Merkel-Körperchen.

Die Klitoriseichel (1) ist eine der empfindlichsten Strukturen des menschlichen Körpers. Sie steht mit ihrer hohen Dichte an Genitalkörperchen und Vater-Pacini-Körperchen im Dienste der Generierung der weiblichen Lust und der Auslösung des Orgasmus. Ebenfalls hochsensibel sind die Klitorisschenkel (4), der aufsteigende Klitoriskörper (5) und vor allem die seitlichen Bereiche des absteigenden Klitoriskörpers (7) sowie der obere Teil des Harnröhrenzügels (2). Die Klitoriseichel sowie die sie direkt umgebenden Strukturen können als Zentrum der Generierung der weiblichen Lust betrachtet werden. Bei einer Genitalbeschneidung (FGM/C, female genital mutilation/

cutting) werden genau diese Strukturen entfernt und damit die sexuelle Integrität der Betroffenen beschädigt. Als weitere sensible Strukturen mit erogener Bedeutung werden die weibliche Prostata und der Ausgang der Harnröhre diskutiert. Die Vagina (10) selber ist nur schwach sensibel innerviert. Der penil-vaginale Geschlechtsverkehr spielt deshalb bei vielen Frauen für die Erzeugung der Lust eine untergeordnete Rolle.

Bei Stimulierung werden die sensorischen Nervenendigungen aktiviert, was zu sexueller Erregung führt. Diese bewirkt über Rückenmarkreflexe unter anderem eine verstärkte Durchblutung der Genitalien. In den Gefäßhohlräumen der erektilen Gewebe (4–7) erhöht sich der arterielle Blutzufluss und gleichzeitig entspannen sich die glatten Muskelfasern, so dass die Hohlräume mit Blut gefüllt werden. Durch die damit einhergehende Volumenvergrößerung werden die ableitenden Venen gegen die Tunica albuginea gepresst, was den Abfluss des Blutes blockiert. Dadurch werden die erektilen Gewebe hart. Die klitorale Erektion bewirkt eine leichte Anhebung des Klitoriskörpers (5, 7) und ein Hervortreten der Klitoriseichel (1). Die spongiösen Strukturen oder Schwammkörper, zu denen die Klitoriseichel (1), der Harnröhrenzügel (2) sowie die Vorhofbulben (3) gehören, füllen sich während der Erregung ebenfalls mit Blut, bleiben aber weich, weil ihnen eine feste Bindegewebehülle fehlt und es somit nicht zum

Blutrückstau kommen kann. Die Vorhofbulben weiten sich dabei aus und umklammern so die Vagina. Bei hoher Erregung pressen die Muskeln der Klitorisschenkel (Musculus ischiocavernosus) und der Vorhofbulben (Musculus bulbospongiosus) rhythmisch Blut über den Kobeltischen Venenkomplex (8) in den Klitoriskörper und die Klitoriseichel. Den gleichen Effekt haben z. B. Penisstöße oder andere Formen der vaginalen Penetration, welche die Vorhofbulben und die Klitorisschenkel mechanisch komprimieren. Die Druckerhöhung führt zu einer Schwellenerniedrigung der zahlreich vorhandenen „Lustsinnesrezeptoren“ – der Genitalkörperchen und der Vater-Pacini-Körperchen – deren Stimulation von der Frau als sexuelle Erregung wahrgenommen wird, welche schlussendlich zum Orgasmus führt. Bei Erregung füllen sich zudem die Blutgefäße der Vagina, was über die Druckerhöhung in den Kapillaren zur Ausscheidung von Flüssigkeit führt (Transsudation), die als Gleitmittel das Gewebe vor Verletzungen schützt.

Die weiblichen Genitalien bestehen aus einem komplexen System von verschiedenen eng miteinander verbundenen und interagierenden Strukturen, deren Integrität Voraussetzung für eine erfüllte Sexualität und damit für die sexuelle Gesundheit der Frau ist. Sämtliche nicht medizinisch begründeten Eingriffe, sei es aus ästhetischen, religiösen oder gesellschaftlichen Gründen, sind daher strikt abzulehnen.

## Literatur

Di Marino V & Lepidi H (2014). Anatomic Study of the Clitoris and the Bulbo-Clitoral Organ. 152 S. Springer International Publishing Switzerland.

Haag-Wackernagel D (2021). Die Klitoris – das zentrale Organ der weiblichen Lust. Teil 2: Bau und Funktion der äußeren weiblichen Genitalien. Frauenarzt 7: 484–489.

Haag-Wackernagel D (2022). Sensorische Nervenendigungen – der Schlüssel zur weiblichen Lust. Sexuologie 29(1): 5–20.

Kobelt G L (1844) Die männlichen und weiblichen Wollustorgane des Menschen und einiger Säugethiere in anatomisch-physiologischer Beziehung. Freiburg im Breisgau, Druck und Verlag von Adolph Emmerling.

Shih C, Cold CJ, Yang CC (2013). The pars intermedia: an anatomic basis for a coordinated vascular response to female genital arousal. J Sex Med. 10(6): 526-30.

Zaviacic M (1999). The Human Female Prostate. From Vestigial Skene's Paraurethral Glands and Ducts to Woman's Functional Prostate. SAP Slovak Academic Press, Bratislava.

## Modell

Prof. Dr. sc. nat. Daniel Haag-Wackernagel, em. Professor für Biologie in der Medizin, Universität Basel

## Design

Amos Haag

## Kontakt

daniel@haag-wackernagel.ch

## Hersteller

KESSEL medintim GmbH  
Kelsterbacher Str. 28  
64546 Mörfelden-Walldorf  
Germany

EAN 4013273002202  
Art.-Nr. MO CLIT